Registro de historial Personal (para uso confidencial medico)	Sanatorio "Luis Jeannot Sueyro" Ayacucho Nº 229 - tel: 432666

EXAMEN DE SALUD

PREOCUPACIONAL	PERIODICO	EGRESO

APELLIDO:	NOMBRES:	EDAD:	
TARDAGUILA	Alexis.	24	

NACIONALIDAD:	FECHA DE NACIMIENTO	DNI
Argentina	20/07/98.	41.189.444.

EDUCACION ESCOLAR	PRIMARIA	SECUNDARIA	TERCIARIA	UNIVERSITARIA
		X		

	SI	MOTIVO
Tuvo que abandonar algun empleo?		
Recibio o tiene pendiente alguna indemnizacion?		
Le ha sido negado alguna vez algun seguro de vida?		

HABITOS	SI	CANTIDAD
Fuma?		
Toma bebidas alcoholicas?		
Ha utilizado droga en abuso (cocaina, mariguana?)		
Tiene sueño tranquilo?		
hace alguna dieta?		
Practica algun deporte?		
Tiene otros pasatiempos?		

HISTORIA FAMILIAR	VIVOS	FALLECIDOS
Padre:	X	
Madre:	X	
Hermanos:	2	
Esposo/a	-	
Hijos:	1.	

Los datos que anteceden tienen carácter de DECLARACION JURADA

Tiene o han tenido alguna enfermedad de las que se enumeran a continuacion?

	SI	NO
Artritis		
Reumatismo		
Cancer		
Diabetes		
A.Cardiacas		
Hipertension		
I. Renal		
Ulceras		
Tuberculosis		
E.Mentales		
Varices		

TIENE O HA TENIDO ALGUNO DE LOS ANTECEDENTES QUE SE DETALLAN?					
	SI	NO		SI	NO
MAREOS O DESMAYOS			TRASTORNO DE OJOS		
DOLORES DE CABEZA			SORDERA O DISM.AUDITIVA		
COLERA			SUPURACION DE OIDOS		
DEPRESION			RESFRIOS FRECUENTES		
PERDIDA DE MEMORIA			SINUSITIS		
NEURALGIAS			DENTADURA EN MAL ESTADO		
PALUDISMO			AMIGDALITIS		
FIEBRE REUMATICA			TOS CRONICA		
ENF. DE TRANSM. SEXUAL			SANGRE AL ESCUPIR		
TUBERCULOSIS			SUDORES NOCTURNOS		
CANCER U OTRO TUMOR			PERDIDA DE PESO RECIENTE		
ALERGIA A MEDICACION			DOLORES EN EL PECHO		
ASMA			FALTA DE AIRE		
URTICARIA			PALPITACIONES		
ENF. DE LA PIEL			ULCERAS GASTRICAS		
TRASTORNOS BILIARES			DIABETES		
FRACTURAS			HEMORROIDES		
AMPUTACIONES			DOLOR DE RODILLAS		
VARICES			DOLORES DE ESPALDA		

USTED ESTA EN CONTACTO CON:					
	SI	NO		SI	NO
PRODUCTOS QUIMICOS			AMBIENTE POLVORIENTO		
ANIMALES			RADIACIONES IONIZANTES		
AMBIENTE RUIDOSO			OTRAS		X

HA SIDO OPERADO DE :					
	SI	NO		SI	NO
AMIGDALAS			HEMORROIDES		
APENDICE			COLUMNA		
HERNIAS			OTRAS OPERACIONES		
PARA MUJERES SOLAMENTE					
	SI	NO		SI	NO
FLUJO VAGINAL			OPERAC.GINECOLOGICA		
MESTRUAC.DOLOROSAS			EMBARAZOS		
PERDIDA DE SANGRE EX.			ABORTOS		

CICLO MENSTRUAL	PERIODICIDAD	DURACION
DATOS ADICIONALES	FUN	

Tano Pavila Alexis.

LOS DATOS QUE ANTECEDEN TIENEN CARÁCTER DE DECLARCION JURADA	
FIRMA	FECHA: 22/7/22

SECRETO MEDICO	EXAMEN FISICO

ASPECTO GENERAL	DEFECTOS FISICOS
Bueno -	NO
ESTATURA	PESO
1,80	105 -
PIEL	TEJIDO CELULAR SUBCUTANEO
Normal -	Normal —

APARATO CARDIOCIRCULATORIO			
PULSO	62	TONOS CARDIACOS	2R y F. sin
TENSION ARTERIAL	130.60	VARICES	—
HEMORROIDES	—	VARICOCELE	—
OSTEOMUSCULAR	S/P	APARATO DIGESTIVO	S/P
APARATO RESPIRATORIO	S/P	APARATO GENITO URINARIO	S/P
ABDOMEN	S/P	SENTIDO DE LA VISTA	S/P
SISTEMA ENDOCRINO	S/P	AMIGDALAS	S/P
SENTIDO DEL OIDO	—	CARIES DENTALES	—
HERNIAS	—		

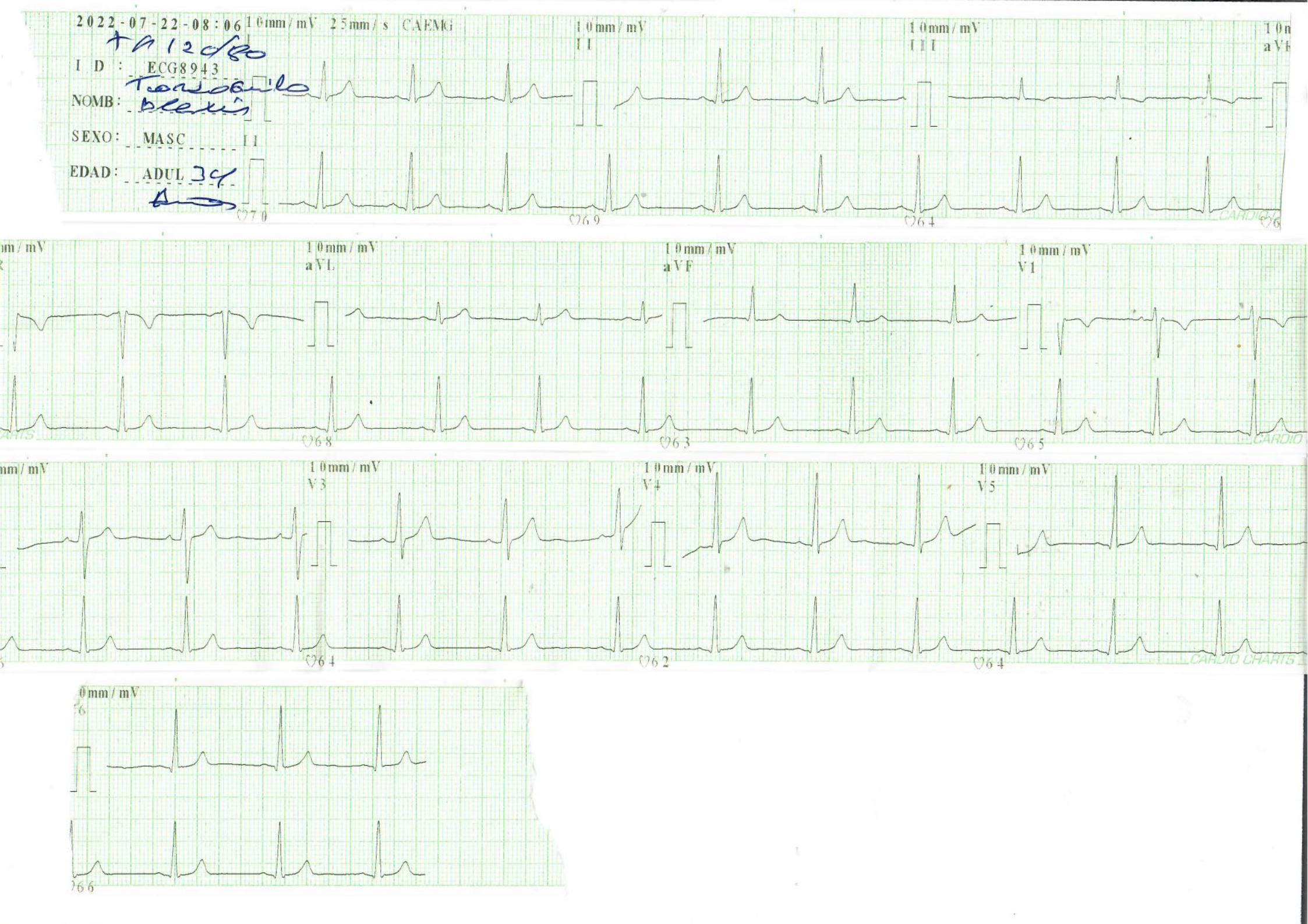
ANALISIS	
HEMOGRAMA Normal.	ORINA Normal.
GLUCEMIA 94	V.D.R.L. N/A
UREMIA 35	CHAGAS —
ERITROSEDIMENTACION 8	OTROS —

RADIOGRAFIAS		
RX. PANORAMICA DE TORAX	RX. LUMBO SACRO	
E.C.G.	AUDIOMETRIA	AGUDEZA VISUAL
		10/10 10/10

OBSERVACIONES DE OTROS EXAMENES

HISTORIA GINECOLOGICA			
MENARCA	AÑOS:	TIPO	MENOPAUSIA
RITMO MENSTRUAL		CARÁCTER	
LE OBLIGAN A REPOSO	**SI NO**	EMBARAZOS	
PARTOS NORMALES		CESAREAS	
COMPLIC. POST-PARTO		ABORTOS	
COMPLIC. POST-ABORTO		PREMATUROS	
GINECOPATIA		OTROS	

OBSERVACIONES Y CONCLUSIONES	
FIRMA DEL PACIENTE	MEDICO EXAMINANTE
	Dr. Osvaldo R. Ponce Clínica Médica M.P. 6177
FECHA: 22/07	


2022-07-22-08:06
TA 120/80
ID: ECG8943
NOMB: Transeúnte Alexis
SEXO: MASC
EDAD: ADUL 34 A
10mm/mV 25mm/s CAEMG
I
II
III
aVR
aVL
aVF
V1
V2
V3
V4
V5
V6
CARDIO CHARTS

LABORATORIO DE BIOANALISIS

Bioq. Judith Brandner - MP 968
Bioq. Renata Lambruschini - MP 981
Bioq. Emiliano Tommasi - MP 902

Paciente: Tardaguilla, Alexis — Protocolo: 37307
DNI 41189444 — Fecha: 22/7/2022

HEMOGRAMA
Método: Contador hematológico Counter 19 - Microscopía

HEMATIMETRIA

Hematies:	**4.620.000**	/mm3			
Hematocrito:	**39,7**	%			
Hemoglobina:	**13,3**	g/dl			
VCM:	**85,9**	µ3	Valores de referencia:	82,0 a 95,0	µ3
HCM:	**28,8**	pg	Valores de referencia:	27,0 a 32,0	pg
CHCM:	**33,5**	%	Valores de referencia:	32,0 a 36,0	%

RECUENTO DE LEUCOCITOS

Leucocitos:	**7.600**	/mm3

FORMULA LEUCOCITARIA

Neutrófilos en cayado:	**1**	%	**76**	/mm3
Neutrófilos segmentados:	**55**	%	**4.180**	/mm3
Eosinófilos:	**2**	%	**152**	/mm3
Basófilos:	**0**	%	**0**	/mm3
Linfocitos:	**39**	%	**2.964**	/mm3
Monocitos:	**3**	%	**228**	/mm3

Observaciones: **Serie roja normal.**

RECUENTO DE PLAQUETAS

Resultado:	**290.000**	/mm3	Valores de referencia:	150.000 a 400.000	/mm3

ERITROSEDIMENTACION
Método: Westergreen

Resultado primera hora:	**8**	mm	Masculinos:	2 a 7	mm
			Femeninos:	2 a 10	mm

GLUCEMIA
Método: Metrolab CM 200 - Enzimático.

Resultado:	**94**	mg/dl	Valores de referencia:	De 70 a 110	mg/dl



Validado electrónicamente por:
Bioq. EMILIANO TOMMASI M.P. 902

LABORATORIO DE BIOANALISIS

Bioq. Judith Brandner - MP 968
Bioq. Renata Lambruschini - MP 981
Bioq. Emiliano Tommasi - MP 902

Paciente: Tardaguilla, Alexis — Protocolo: 37307
DNI 41189444 — Fecha: 22/7/2022

UREA
Método: Metrolab CM 200 - Cinético.

Resultado: **35** mg/dl — Valores de referencia: De 10 a 50 mg/dl

V.D.R.L.
Método: Aglutinación de partículas

Resultado: **SUERO NO REACTIVO**

ORINA COMPLETA

EXAMEN FISICO

Color:	Amarillo
Aspecto:	Ligeramente turbio
Densidad:	1.030 g/cm3
PH:	6,0

EXAMEN QUIMICO

Proteinas:	No contiene
Hemoglobina:	No contiene
Glucosa:	No contiene
C. cetónicos:	No contiene
P. biliares:	No contiene
Urobilinógeno:	Normal
Nitritos:	NEGATIVO

EXAMEN MICROSCOPICO

Células:	Escasas
Leucocitos:	1-2 por campo
Piocitos:	No se observan
Hematíes:	0 por campo
Cilindros:	No se observan
Cristales:	No se observan
Germenes:	No se observan



Validado electrónicamente por:
Bioq. EMILIANO TOMMASI M.P. 902

Sanatorio Luis Jeannot Sueyro
Ayacucho 229, 2820 Gualeguaychú, Entre Ríos
Tel: 424133 / 427370 / 426281
Mail: recepjeannotsueyro@outlook.com.ar

PACIENTE: TARDAGUILLA ALEXIS

FECHA: 22/07/2022

O. SOCIAL: PREOCUPACIONAL

MEDICO SOLICITANTE: PONCE

Informe de RADIOGRAFÍA DE TORAX FRENTE

Senos costo diafragmáticos y cardiofrenicos libres.
Silueta cardiovascular e hilios dentro de parámetros normales.
No se observan imágenes nodulares ni consolidativas
en ambas playas pulmonares al momento del estudio.

SOTOCA M. EUGENIA
Médica especialista
Diagnóstico por imágenes
M.N. 145.557 – M.P 11.981