Laboral Med
medicina empresarial

San Martin 599 –Morón

Tel: (011) 4137-6352/53

administracion@laboralmed.com.ar

TIPO DE EXAMEN: PERIÓDICO

NOMBRE Y APELLIDO:	**CARDOZO,** José Antonio.
DNI:	95.602.995.
EMPRESA:	**TERABYTE S.R.L.**
FECHA:	10/12/2021
N° DE ORDEN:	22.982.

Nos dirigimos a Uds., al efecto de informarles respecto del examen practicado y los resultados obtenidos al momento de la realización:

EXAMEN CLÍNICO:	Cirugía por fractura de muñeca izquierda (2010). Ausencia de piezas dentales.
RX TÓRAX:	Sin particularidades.
RX COLUMNA:	Sin particularidades.
EXAMEN LABORATORIO:	Sin particularidades.
ECG	Dentro de los límites fisiológicos
AUDIOMETRÍA:	Normal.
EEG:	Dentro de los parámetros normales.
EQ:	Normal.
TEST DE ISHIHARA:	Normal.
PSICOTÉCNICO:	Apto.

APTO PARA REALIZAR TRABAJOS EN ALTURA

CLASIFICACION: APTO " B "

Dr.: Carlos Alberto LUGO
MEDICO LABORAL
M.P. 220155 – M.L. 3256

Laboral Med
medicina empresarial

Tel: 4137-6353
E-mail: administracion@laboralmed.com.ar

HISTORIA CLÍNICA-SECRETO MÉDICO

Preocupacional ☐
Ausencia Prolongada ☐
Previo a transferencia ☐
Periódico ☐

Apellido CARDOZO Nombres JOSE ANTONIO Edad 37.
Fecha de nacimiento 9/12/84 Localidad MILLONES Provincia PARAGUAY
Nacionalidad PARAGUAYA. Estado Civil SOLTERO. Hijos 1 Mas. ☒ Fem. ☐
Documento de Identidad DNI Número 95.602.995.
Domicilio Andres bello 452. Localidad L. DE ZAMORA. Partido LOMAS DE ZAMORA.
Teléfono 1171002969.
Lugar de trabajo terabyte. Cargo Desde / /
Descripción de tareas

ANTECEDENTES PERSONALES

Trabajos anteriores 11
Otros trabajos actuales telecomunicaciones

Hábito de fumar NO ☑ SI ☐ Desde Cantidad por día
Hábito alcohólico NO ☑ SI ☐ Desde Cantidad por día
Sueño CONSERVADO (7/15).
Micción Normal ☑ Patología
Diuresis Normal ☑ Patología
Catarsis Normal ☑ Patología
Alimentación Normal ☐ Restricciones
Ingesta de medicamentos NO ☑ SI ☐ Grupo sanguíneo O+
Alergias de medicamentos NO ☑ SI ☐ Factor RH
Enfermedades
Enfermedades Hereditarias
Operaciones FRACTURA MUÑECA IZQ 2010.

ANTECEDENTES FAMILIARES

Padre Vive ☑ Fallecido ☐ Causa
Madre Vive ☑ Fallecido ☐ Causa
Hermanos Vive ☑ Fallecido ☐ Causa
Hijos (a) Vive ☑ Fallecido ☐ Causa

REGISTROS DE ENFERMEDADES Y ACCIDENTES DE TRABAJO

EXAMEN FÍSICO

Estatura	Peso	Frecuencias cardíacas	Tensión arterial	Temp.
163	73	70 x 1	120/80 mmHg.	35.9.

Agudeza visual	Visión de colores	Audiometría	Inspección dentaria
s/anteojos c/anteojos	Normal	Normal	
der. 10/10 der.	No efectuada	No efectuada	
izq. 10/10 izq.	Anormal	Anormal	

C = caries - P = prótesis - Aftas - IP = infección periodental

Indicar con una X en la columna apropiada	Normal	No Con-trolada	Anormal	Describir toda anormalidad precediendo en Nº de ítem
01 Piel	X			
02 Sistema ganglionar	X			
03 Cráneo y cara	X			
04 Fosas nasales	X			
05 Boca	X			
06 Cuello	X			
07 Conf. toráxica	X			
08 Aparato respiratorio	X			
09 Ruidos cardíacos	X			
10 Pulsos periféricos	X			
11 Sistema venoso	X			
12 Abdomen	X			
13 Hígado	X			
14 Bazo	X			
15 Hernias	X			
16 Riñones	X			
17 Genitales externos	X			
18 Próstata	X			
19 Recto	X			
20 Ano	X			
21 Columna vertebral	X			
22 Articulaciones	X			
23 Huesos y músculos	X			
24 Extremidades	X			
25 Sistema nervioso	X			

ANTECEDENTES GINECOLOGICOS

Menarca	Años	Ciclo menstrual		Características
Embarazo		Parto normal		Distocitos
Aborto		Causas:		
Glándulas mamarias				
Examen instrumental		No efectuado		Efectuado
Diagnóstico de embarazo		Negativo	Positivo	Fecha / /
Colpocitología Método			Resultado	Fecha / /

ANTECEDENTES GINECOLOGICOS

OBSERVACIONES Y CONCLUSIONES
☐ ☐ ☐ ☐ ☐
A B C D E

Declaro que la información suministrada es completa y verídica y que he sido informado del resultado de mi examen médico.

Lugar _____ y Fecha 10 / 12 / 24

X [signature]

X Jose Cordoza

X 95602995

Firma del examinado

Firma del médico

Dr. CARLOS A. LUGO
MEDICO
M.P. 220155 - M.I. 3255

Sello del médico

DATOS DEL PACIENTE

Nombre: CARDOZO JOSE
Género:
Peso:
Teléfono: 37 Años
Edad: 37 Años
Altura:

INFORMACIÓN DEL ESTUDIO

10/12/2021, 9:19:35
Nombre del profesional:
Observaciones del estudio:

Velocidad: 25 mm/seg *** Amplitud: 1 cm/mV *** Derivación de ritmo: II



10/12/2021
ECGPro LITE
Cardio Técnica
1
www.cardiotecnica.com.ar

INFORME DE ELECTROCARDIOGRAMA

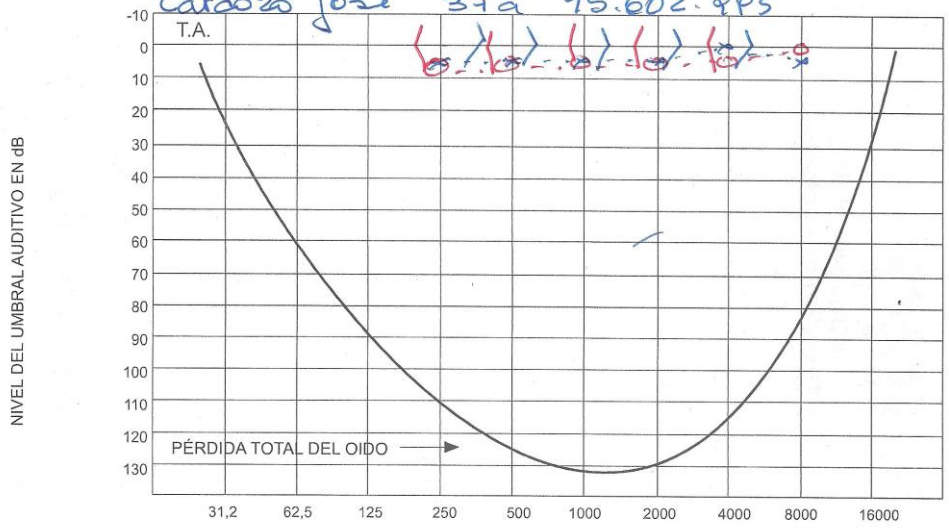
Trazado dentro de los límites fisiológicos.

JORGE CLEMENTE LUNA
MEDICO CARDIOLOGO
M.N. 52059 M.P. 49311
CUIT-CUIL 20-04526954-0

10.12.21

AUDIOMETRÍA

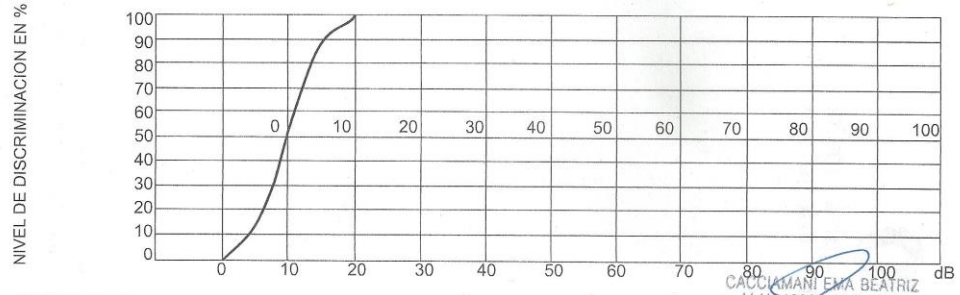
Cardozo José 37a 95.602.895



ACUFENOS: _____

OBSERVACIONES: normal

LOGOAUDIOMETRÍA



OBSERVACIONES: _____

CACCIAMANI EMA BEATRIZ
M.N. 1393 - M.P. 1549
CUIT: 27-06718264-2
FONOAUDIOLOGA U.B.A.

CÁMARA SONOAMORTIGUADA

AUDÍMETRO: KAMPLEX AC 30

FONOAUDIOLOGO/A: _____

Laboral Med
medicina empresarial

Empresa: TERABYTE

Apellido y Nombre: Cordoba José A.

Diagnóstico presuntivo: .....

Rp./

TEST DE ISHIHARA

Ojo derecho
Ojo Izquierdo } Normal

10/12/2024

LARREA WALTER
M.N. 69128 M.P. 34084
MEDICO OFTALMOLOGIA

Estimado Doctor. Tenga la amabilidad de completar la totalidad de los datos que requiere este formulario

San Martín 599 - (1708) Morón - Tel.: 4483-0281 / 4628-7444

ELECTROENCEFALOGRAMA

LABORAL MED / MEDICINA EMPRESARIAL

SAN MARTIN 599 .MORON .TELEFONO 4137-6352 / 4628-7444

El siguiente estudio se realiza en estado de reposo, ojos cerrados. Las condiciones técnicas: Velocidad del papel 30 mm / seg. Filtro de alta frecuencia 70 hz. Filtro de baja frecuencia .3 seg. Amplitud 7 mm. Atenuador General 50 mv. Las Activaciones son Apertura y Cierre Ocular. Estimulación Lumínica Intermitente. (E L.I.). Según estado y edad del paciente Hiperventilación (HV)

==========

I N F O R M E

10-12-2021 CARDOZO, JOSE ANTONIO (37) MED NO. 95.602.995 (TERABITE) **EEG+EQUI**

Descripción del Trazado : EEG de mediano voltaje , regular con predominio de actividad de 8 – 12 hz en areas posteriores del cerebro . La actividad es simetrico y sincrónico con respecto a su homologo. No se observa actividad comicial.

Apertura y Cierre Ocular : Atenuante de ritmos en areas posteriores. X
No modifica el trazado.
Otros .

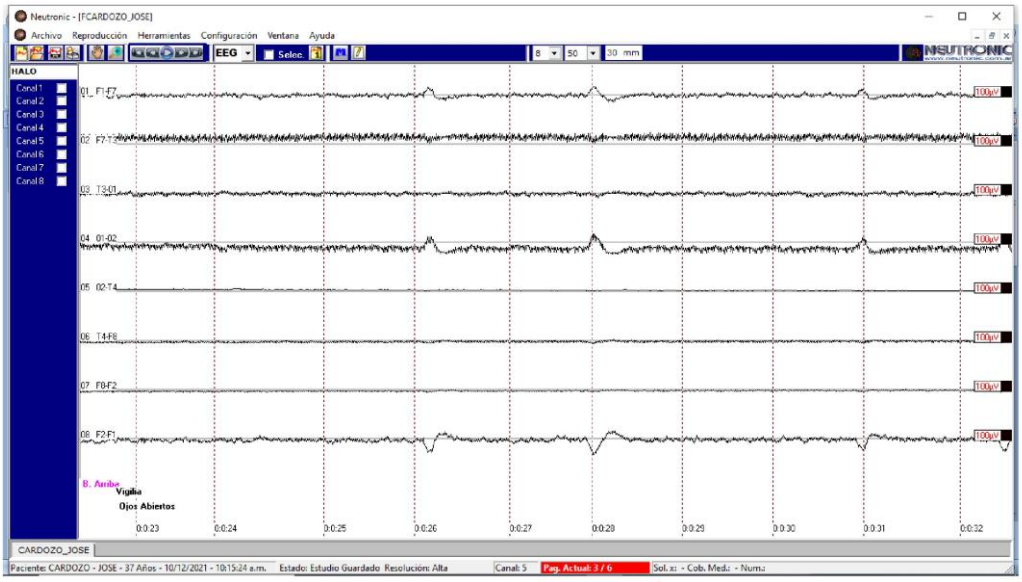
Estimulación Lumínica Intermitente . (E. L. I .) : Sin particularidades. X
Otros.

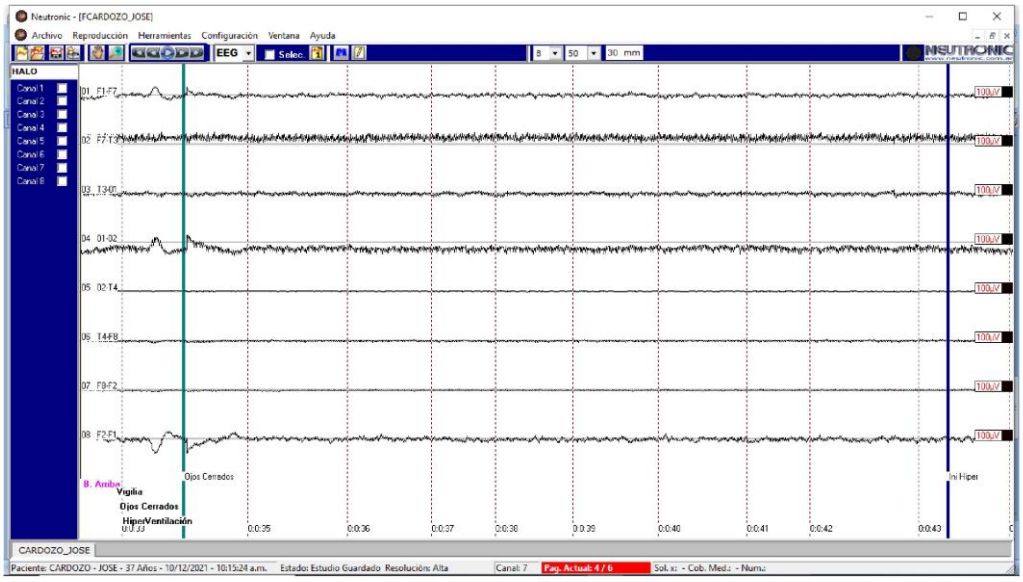
Hiperventilacion : Lentificacion de los ritmos de base.
Sin particularidades. X
No se realiza.

Focos y / o Paroxismos : No se observa. X
Otros.

C O N C L U S I O N : EEG DENTRO DE LOS PARAMETROS NORMALES , SIN ACTIVIDAD COMICIAL.

DRA. LAURA B. FAILLETAZ
MEDICA NEUROLOGA
M. P. 18.104


Neutronic - [FCARDOZO_JOSE]
Archivo Reproducción Herramientas Configuración Ventana Ayuda
EEG
HALO
Canal 1
Canal 2
Canal 3
Canal 4
Canal 5
Canal 6
Canal 7
Canal 8
01 F1-F7
02 F7-T3
03 T3-01
04 01-02
05 02-T4
06 T4-F8
07 F8-F2
08 F2-F1
100µV
B. Arriba
Vigilia
Ojos Abiertos
0:0:23
0:0:24
0:0:25
0:0:26
0:0:27
0:0:28
0:0:29
0:0:30
0:0:31
0:0:32
CARDOZO_JOSE
Paciente: CARDOZO - JOSE - 37 Años - 10/12/2021 - 10:15:24 a.m.
Estado: Estudio Guardado Resolución: Alta
Canal: 5
Pag. Actual: 3 / 6


Neutronic - [FCARDOZO_JOSE]
Archivo Reproducción Herramientas Configuración Ventana Ayuda
EEG
HALO
Canal 1
Canal 2
Canal 3
Canal 4
Canal 5
Canal 6
Canal 7
Canal 8
01 F1-F7
02 F7-T3
03 T3-01
04 01-02
05 02-T4
06 T4-F8
07 F8-F2
08 F2-F1
100µV
Ojos Cerrados
Fin Hiper
B. Arriba
Vigilia
Ojos Cerrados
Hipo/Ventilación
0:0:35
0:0:36
0:0:37
0:0:38
0:0:39
0:0:40
0:0:41
0:0:42
0:0:43
CARDOZO_JOSE
Paciente: CARDOZO - JOSE - 37 Años - 10/12/2021 - 10:15:24 a.m.
Estado: Estudio Guardado Resolución: Alta
Canal: 7
Pag. Actual: 4 / 6

EQUILIBRIOMETRIA

PACIENTE: CARDOZO, JOSE ANTONIO EQUILIBRIO (37) MED NO. 95.602.995 (TERABITE) **EEG+EQUI**
FECHA: 10-12-2021

EQUILIBRIO F(30 SEG)	**X I.1**	**I.2**	**I.3**	**I.4**	**NINGUNA DE LAS ANTERIORES**				
EQUILIBRIO T /B. (30 SEG)	**X I.1**	**I.2**	**I.3**	**I.4**	**NINGUNA DE LAS ANTERIORES**				
GAIT TEST (MARCHA) 30 PASOS Fx . CEREBELOSA	**NO DESVIA**	**x DESVIACION MENOR DE 1 MT**		**DESVIACION MAYOR DE 1 MT**	**x Der.**	**Izq**	**Ant**	**Post**	
FIXATION SUPRESION TEST (10 PASOS) Fx. VESTIBULO-COCLEAR	**NO DESVIA**	**X DESVIACION MENOR DE 1 MT**		**DESVIACION MAYOR DE 1 MT**	**x Der.**	**Izq**	**Ant**	**Post**	

==========

INFORME

LA SIGUIENTE PRUEBA EQUILIBRIOMETRICA CONSISTE EN LA REALIZACION DEL TEST DE GAIT-ESTATICO (FUNCION CEREBELOSA)TEST DINAMICO FIXATION SUPRESION (FUNCION VESTIBULOCOCLEAR) EQUILIBRIO T (VESTIBULAR)
SE OBSERVA UNA RESPUESTA DEL 80/100 CON UNA VALORACION A NIVEL VESTIBULO-COCLEAR Y CEREBELOSA MUY BUENA.

CONCLUSION: EL PACIENTE PRESENTA FUNCION VESTIBULO-COCLEAR Y CEREBELOSA ADECUADA.

DRA. LAURA B. FAILLETAZ
MEDICA NEUROLOGA
M. P. 18.104

INFORME PSICOTÉCNICO

Empresa Requirente: TERABYTE S.R.L.

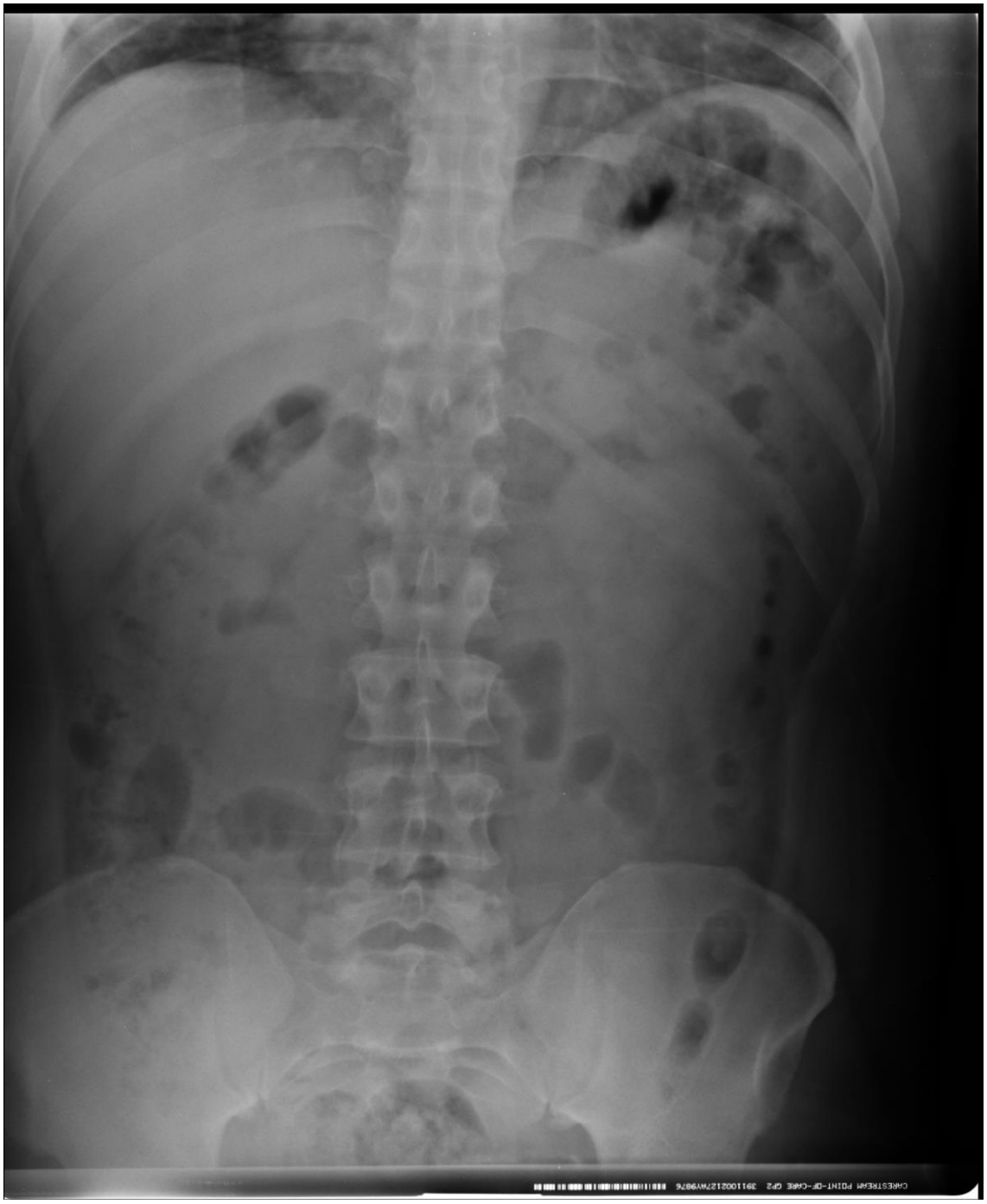
Lugar y Fecha: Morón, 10 de diciembre de 2021

Apellido y Nombre: Cardozo José
DNI: 95.602.995

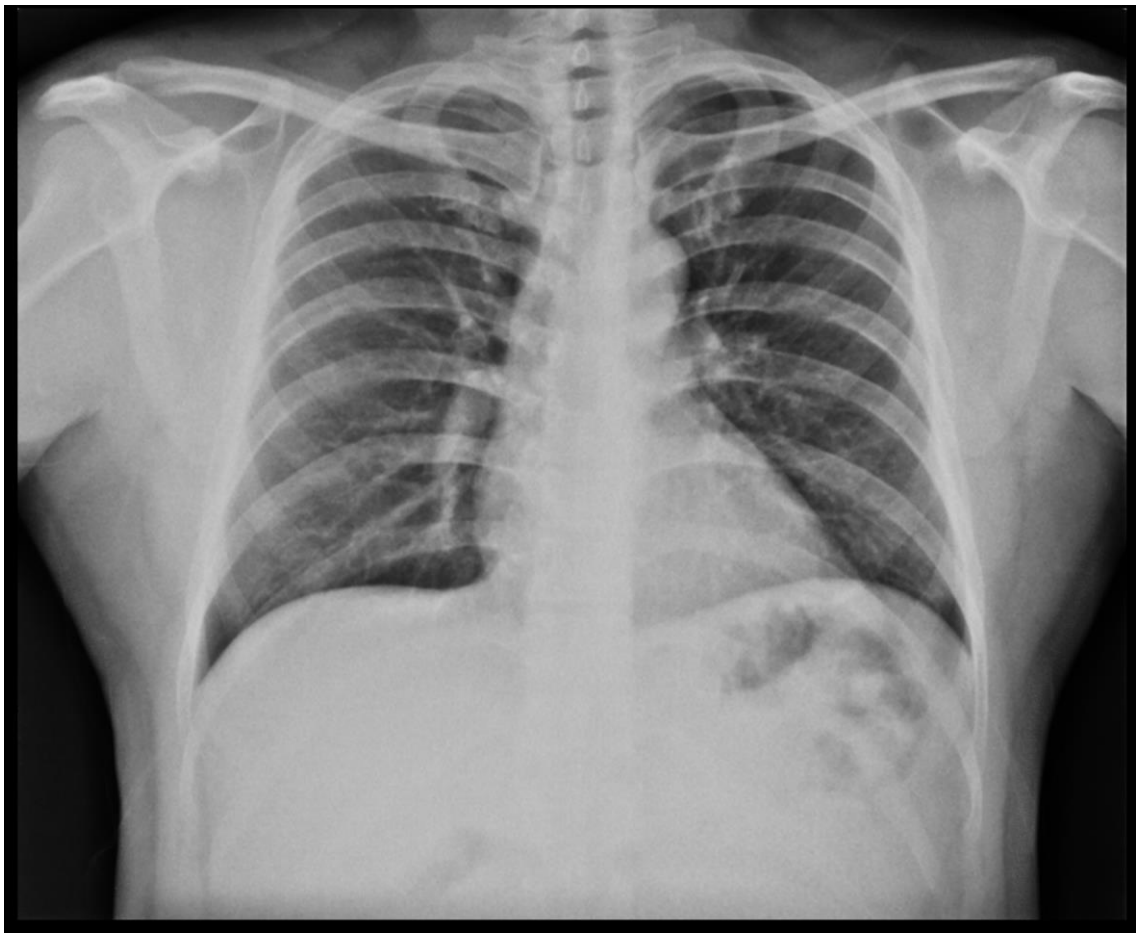
Cargo a Cubrir: Trabajos de Altura.

El entrevistado es **"Apto" para realizar trabajos de altura.**
Al momento del examen, se descarta cualquier síndrome de orden neurológico que pudiera interferir en la función laboral solicitada.
No presenta rasgos de impulsividad graves, por lo cual está capacitado para realizar tareas que impliquen cuidados hacia si mismo y hacia terceros.

LIC. MARCELA FERRARI
PSICÓLOGA U.B.A.
M.N. 25.527







INFORME DE RADIOGRAFÍAS:

TÓRAX:

Área cardiaca dentro de límites normales. No se observan imágenes nodulares ni infiltrados patológicos en parénquima pulmonar.

COLUMNA LUMBAR:

Disminución del espacio L5-S1.

Dr. Néstor Omar Aro
MN 81933- MP 38360
Medico Especialista en imágenes

LABORATORIO DE ANALISIS CLINICOS DR. DE PAOLI

Dra. Ana M. De Paoli (M.P. 3486)

CABILDO 259 - MORON WhatsApp 1164300022
Laboratorio Acreditado por la Federación Bioquimica de la Pcia. de Bs. As.
Email: laboratoriodepaoli@gmail.com

<<CUT>>>li

Paciente: **JOSE CARDOZO** 10 de diciembre de 2021
Solicitado por:
Protocolo N° **483233**
Laboral Med
<<CUT>> **HEMOGRAMA**

Hematies	:	5,250,000 por mm3	Vol.corp.Medio :		95.24 f/l
Hematocrito	:	50 %	Hb. corp.media :		31.62 pg
Hemoglobina	:	16.60 gr/100ml	Conc. Hb corp. :		33.20 g/dl
Glob. blancos	:	7,900 por mm3			

Fórmula leucocitaria	Relativa	Absoluta
Basofilos:	0	0
Eosinofilos:	2	158
Neutr.en Cayado:	0	0
Neutr.Segmentados:	64	5,056
Linfocitos:	27	2,133
Monocitos:	7	553

Eritrosedimentación 1 Hora: 5 mm

<<CUT>>**GLUCEMIA:** 0.76 g/l
Método: Enzimatico GOD-POD
Valor de referencia: de 0,70 a 1,10 g/l

<<CUT>>**UREMIA:** 0.32 g/l
Método: Enzimatico UV-GLDH
Valor de referencia: de 0,20 a 0,45 g/l

<<CUT>>**REACCION DE V.D.R.L :** **No reactiva**
Método: Aglutinacion en placa
Valor de referencia: No reactiva.

<<CUT>>**COCAINA EN ORINA:** **Negativo** ng/ml
Método: KIMS
Valor de referencia: Negativo. ng/ml

<<CUT>>
MARIHUANA EN ORINA: **Negativo** ng/ml
Método: KIMS
Valor de referencia: Negativo. ng/ml

<<CUT>>**BENZODIAZEPINAS EN ORINA :** **Negativo** ng/ml
Método: KIMS
Valor de referencia: Límite de detección: 6.9 ng/ml ng/ml

<<CUT>>**ETANOL EN SANGRE:** **Negativo**
Método: Inmunoensayo de fluorescencia
Interpretacion: Menor de 60 mg/dl: sin efectos aparentes

<<CUT>>

EXAMEN COMPLETO DE ORINA

Exámen físico químico organoléptico

Color:	**Amarillo Claro**		
P.H:	**5.00**		
Densidad:	**1,015**		
Aspecto:	**Limpido**		

Exámen Físico químico

Proteinas:	**No contiene**	Glucosuria:	**No contiene**
Albumina:	**No contiene**	Pig.biliares:	**No contiene**
Urobilina:	**No contiene**	Hemoglobina:	**No contiene**

Exámen microscopico del sedimento urinario

Celulas epiteliales:	3	Leucocitos:	2
Piocitos:	0	Hematies:	
Cil. Hialinos:	0	Cil. Granulos	

<<CUT>>

Ana María De Paoli
Bioquímica
M.P. 3486

Laboral Med
medicina empresarial

San Martin 599 –Morón

Tel: (011) 4137-6352/53

administracion@laboralmed.com.ar

TIPO DE EXAMEN: PERIÓDICO

NOMBRE Y APELLIDO:	**CARDOZO,** José Antonio.
DNI:	95.602.995.
EMPRESA:	**TERABYTE S.R.L.**
FECHA:	10/12/2021
N° DE ORDEN:	22.982.

Nos dirigimos a Uds., al efecto de informarles respecto del examen practicado y los resultados obtenidos al momento de la realización:

EXAMEN CLÍNICO:	Cirugía por fractura de muñeca izquierda (2010). Ausencia de piezas dentales.
RX TÓRAX:	Sin particularidades.
RX COLUMNA:	Sin particularidades.
EXAMEN LABORATORIO:	Sin particularidades.
ECG	Dentro de los límites fisiológicos
AUDIOMETRÍA:	Normal.
EEG:	Dentro de los parámetros normales.
EQ:	Normal.
TEST DE ISHIHARA:	Normal.
PSICOTÉCNICO:	Apto.

APTO PARA REALIZAR TRABAJOS EN ALTURA

CLASIFICACION: APTO " B "

Dr.: Carlos Alberto LUGO
MEDICO LABORAL
M.P. 220155 – M.L. 3256

Laboral Med
medicina empresarial

Tel: 4137-6353
E-mail: administracion@laboralmed.com.ar

HISTORIA CLÍNICA-SECRETO MÉDICO

Preocupacional ☐
Ausencia Prolongada ☐
Previo a transferencia ☐
Periódico ☐

Apellido CARDOZO Nombres JOSE ANTONIO Edad 37.
Fecha de nacimiento 9/12/84 Localidad MILLONES Provincia PARAGUAY
Nacionalidad PARAGUAYA. Estado Civil SOLTERO. Hijos 1 Mas. ☒ Fem. ☐
Documento de Identidad DNI Número 95.602.995.
Domicilio Andres bello 452. Localidad L. DE ZAMORA. Partido LOMAS DE ZAMORA.
Teléfono 1171002969.
Lugar de trabajo terabyte. Cargo Desde / /
Descripción de tareas

ANTECEDENTES PERSONALES

Trabajos anteriores 11
Otros trabajos actuales telecomunicaciones

Hábito de fumar NO ☑ SI ☐ Desde Cantidad por día
Hábito alcohólico NO ☑ SI ☐ Desde Cantidad por día
Sueño CONSERVADO (7/15).
Micción Normal ☑ Patología
Diuresis Normal ☑ Patología
Catarsis Normal ☑ Patología
Alimentación Normal ☐ Restricciones
Ingesta de medicamentos NO ☑ SI ☐ Grupo sanguíneo O+
Alergias de medicamentos NO ☑ SI ☐ Factor RH
Enfermedades
Enfermedades Hereditarias
Operaciones FRACTURA MUÑECA IZQ 2010.

ANTECEDENTES FAMILIARES

Padre Vive ☑ Fallecido ☐ Causa
Madre Vive ☑ Fallecido ☐ Causa
Hermanos Vive ☑ Fallecido ☐ Causa
Hijos (a) Vive ☑ Fallecido ☐ Causa

REGISTROS DE ENFERMEDADES Y ACCIDENTES DE TRABAJO

EXAMEN FÍSICO

Estatura	Peso	Frecuencias cardíacas	Tensión arterial	Temp.
163	73	70 x 1	120/80 mmHg.	35.9.

Agudeza visual	Visión de colores	Audiometría	Inspección dentaria
s/anteojos c/anteojos	Normal	Normal	
der. 10/10 der.	No efectuada	No efectuada	
izq. 10/10 izq.	Anormal	Anormal	

C = caries - P = prótesis - Aftas - IP = infección periodental

Indicar con una X en la columna apropiada	Normal	No Con-trolada	Anormal	Describir toda anormalidad precediendo en Nº de ítem
01 Piel	X			
02 Sistema ganglionar	X			
03 Cráneo y cara	X			
04 Fosas nasales	X			
05 Boca	X			
06 Cuello	X			
07 Conf. toráxica	X			
08 Aparato respiratorio	X			
09 Ruidos cardíacos	X			
10 Pulsos periféricos	X			
11 Sistema venoso	X			
12 Abdomen	X			
13 Hígado	X			
14 Bazo	X			
15 Hernias	X			
16 Riñones	X			
17 Genitales externos	X			
18 Próstata	X			
19 Recto	X			
20 Ano	X			
21 Columna vertebral	X			
22 Articulaciones	X			
23 Huesos y músculos	X			
24 Extremidades	X			
25 Sistema nervioso	X			

ANTECEDENTES GINECOLOGICOS

Menarca	Años	Ciclo menstrual		Características
Embarazo		Parto normal		Distocitos
Aborto		Causas:		
Glándulas mamarias				
Examen instrumental		No efectuado		Efectuado
Diagnóstico de embarazo		Negativo	Positivo	Fecha / /
Colpocitología Método			Resultado	Fecha / /

ANTECEDENTES GINECOLOGICOS

OBSERVACIONES Y CONCLUSIONES
☐ ☐ ☐ ☐ ☐
A B C D E

Declaro que la información suministrada es completa y verídica y que he sido informado del resultado de mi examen médico.

Lugar _____ y Fecha 10 / 12 / 24

X [signature]

X Jose Cordoza

X 95602995

Firma del examinado

Firma del médico

Dr. CARLOS A. LUGO
MEDICO
M.P. 220155 - M.I. 3255

Sello del médico

DATOS DEL PACIENTE

Nombre: CARDOZO JOSE
Género:
Peso:
Teléfono: 37 Años
Edad: 37 Años
Altura:

INFORMACIÓN DEL ESTUDIO

10/12/2021, 9:19:35
Nombre del profesional:
Observaciones del estudio:

Velocidad: 25 mm/seg *** Amplitud: 1 cm/mV *** Derivación de ritmo: II



10/12/2021
ECGPro LITE
Cardio Técnica
1
www.cardiotecnica.com.ar

INFORME DE ELECTROCARDIOGRAMA

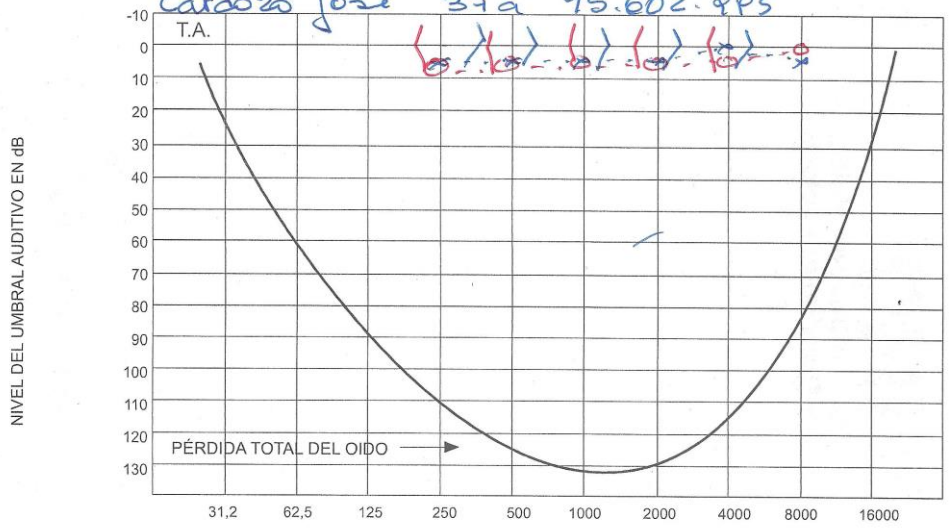
Trazado dentro de los límites fisiológicos.

JORGE CLEMENTE LUNA
MEDICO CARDIOLOGO
M.N. 52059 M.P. 49311
CUIT-CUIL 20-04526954-0

10.12.21

AUDIOMETRÍA

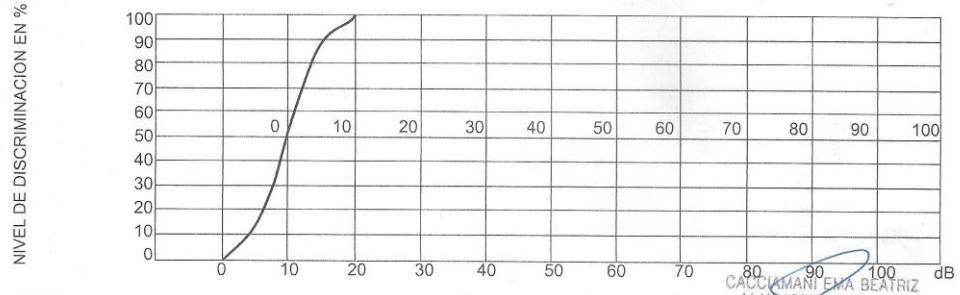
Cardozo José 37a 95.602.895



ACUFENOS: _____

OBSERVACIONES: normal

LOGOAUDIOMETRÍA



OBSERVACIONES: _____

CACCIAMANI EMA BEATRIZ
M.N. 1393 - M.P. 1549
CUIT: 27-06718264-2
FONOAUDIOLOGA U.B.A.

CÁMARA SONOAMORTIGUADA

AUDÍMETRO: KAMPLEX AC 30

FONOAUDIOLOGO/A: _____

Laboral Med
medicina empresarial

Empresa: TERABYTE

Apellido y Nombre: Cordoba José A.

Diagnóstico presuntivo: .....

Rp./

TEST DE ISHIHARA

Ojo derecho
Ojo Izquierdo } Normal

10/12/2024

LARREA WALTER
M.N. 69128 M.P. 34084
MEDICO OFTALMOLOGIA

Estimado Doctor. Tenga la amabilidad de completar la totalidad de los datos que requiere este formulario

San Martín 599 - (1708) Morón - Tel.: 4483-0281 / 4628-7444

ELECTROENCEFALOGRAMA

LABORAL MED / MEDICINA EMPRESARIAL

SAN MARTIN 599 .MORON .TELEFONO 4137-6352 / 4628-7444

El siguiente estudio se realiza en estado de reposo, ojos cerrados. Las condiciones técnicas: Velocidad del papel 30 mm / seg. Filtro de alta frecuencia 70 hz. Filtro de baja frecuencia .3 seg. Amplitud 7 mm. Atenuador General 50 mv. Las Activaciones son Apertura y Cierre Ocular. Estimulación Lumínica Intermitente. (E L.I.). Según estado y edad del paciente Hiperventilación (HV)

==========

I N F O R M E

10-12-2021 CARDOZO, JOSE ANTONIO (37) MED NO. 95.602.995 (TERABITE) **EEG+EQUI**

Descripción del Trazado : EEG de mediano voltaje , regular con predominio de actividad de 8 – 12 hz en areas posteriores del cerebro . La actividad es simetrico y sincrónico con respecto a su homologo. No se observa actividad comicial.

Apertura y Cierre Ocular : Atenuante de ritmos en areas posteriores. X
No modifica el trazado.
Otros .

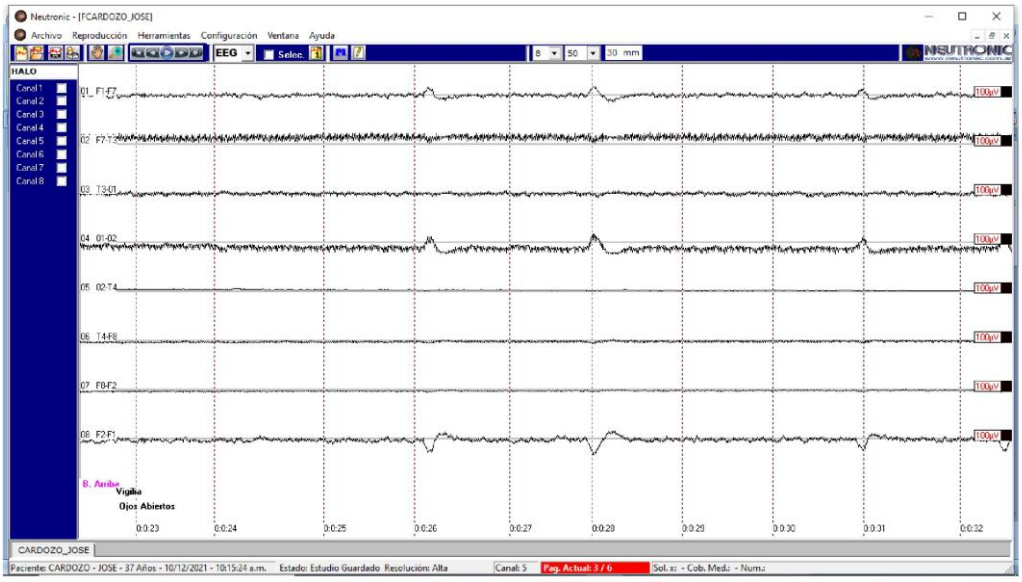
Estimulación Lumínica Intermitente . (E. L. I .) : Sin particularidades. X
Otros.

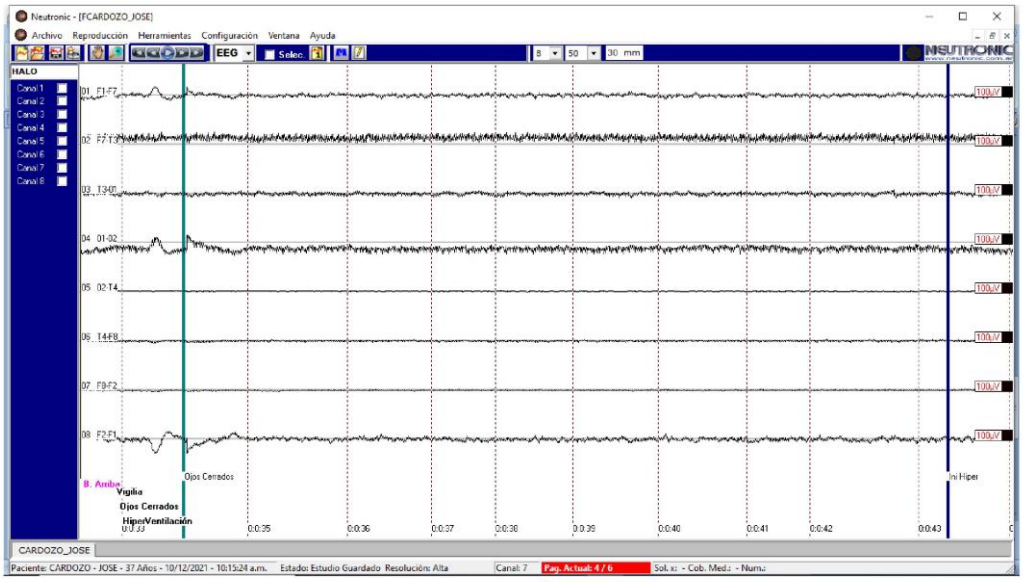
Hiperventilacion : Lentificacion de los ritmos de base.
Sin particularidades. X
No se realiza.

Focos y / o Paroxismos : No se observa. X
Otros.

C O N C L U S I O N : EEG DENTRO DE LOS PARAMETROS NORMALES , SIN ACTIVIDAD COMICIAL.

DRA. LAURA B. FAILLETAZ
MEDICA NEUROLOGA
M. P. 18.104


Neutronic - [FCARDOZO_JOSE]
Archivo Reproducción Herramientas Configuración Ventana Ayuda
EEG
HALO
Canal 1
Canal 2
Canal 3
Canal 4
Canal 5
Canal 6
Canal 7
Canal 8
01 F1-F7
02 F7-T3
03 T3-01
04 01-02
05 02-T4
06 T4-F8
07 F8-F2
08 F2-F1
100µV
B. Arriba
Vigilia
Ojos Abiertos
0:0:23
0:0:24
0:0:25
0:0:26
0:0:27
0:0:28
0:0:29
0:0:30
0:0:31
0:0:32
CARDOZO_JOSE
Paciente: CARDOZO - JOSE - 37 Años - 10/12/2021 - 10:15:24 a.m.
Estado: Estudio Guardado Resolución: Alta
Canal: 5
Pag. Actual: 3 / 6


Neutronic - [FCARDOZO_JOSE]
Archivo Reproducción Herramientas Configuración Ventana Ayuda
EEG
HALO
Canal 1
Canal 2
Canal 3
Canal 4
Canal 5
Canal 6
Canal 7
Canal 8
01 F1-F7
02 F7-T3
03 T3-01
04 01-02
05 02-T4
06 T4-F8
07 F8-F2
08 F2-F1
100µV
Ojos Cerrados
Fin Hiper
B. Arriba
Vigilia
Ojos Cerrados
Hipo/Ventilación
0:0:35
0:0:36
0:0:37
0:0:38
0:0:39
0:0:40
0:0:41
0:0:42
0:0:43
CARDOZO_JOSE
Paciente: CARDOZO - JOSE - 37 Años - 10/12/2021 - 10:15:24 a.m.
Estado: Estudio Guardado Resolución: Alta
Canal: 7
Pag. Actual: 4 / 6

EQUILIBRIOMETRIA

PACIENTE: CARDOZO, JOSE ANTONIO EQUILIBRIO (37) MED NO. 95.602.995 (TERABITE) **EEG+EQUI**
FECHA: 10-12-2021

EQUILIBRIO F(30 SEG)	**X I.1**	**I.2**	**I.3**	**I.4**	**NINGUNA DE LAS ANTERIORES**				
EQUILIBRIO T /B. (30 SEG)	**X I.1**	**I.2**	**I.3**	**I.4**	**NINGUNA DE LAS ANTERIORES**				
GAIT TEST (MARCHA) 30 PASOS Fx . CEREBELOSA	**NO DESVIA**	**x DESVIACION MENOR DE 1 MT**		**DESVIACION MAYOR DE 1 MT**	**x Der.**	**Izq**	**Ant**	**Post**	
FIXATION SUPRESION TEST (10 PASOS) Fx. VESTIBULO-COCLEAR	**NO DESVIA**	**X DESVIACION MENOR DE 1 MT**		**DESVIACION MAYOR DE 1 MT**	**x Der.**	**Izq**	**Ant**	**Post**	

==========

INFORME

LA SIGUIENTE PRUEBA EQUILIBRIOMETRICA CONSISTE EN LA REALIZACION DEL TEST DE GAIT-ESTATICO (FUNCION CEREBELOSA)TEST DINAMICO FIXATION SUPRESION (FUNCION VESTIBULOCOCLEAR) EQUILIBRIO T (VESTIBULAR)
SE OBSERVA UNA RESPUESTA DEL 80/100 CON UNA VALORACION A NIVEL VESTIBULO-COCLEAR Y CEREBELOSA MUY BUENA.

CONCLUSION: EL PACIENTE PRESENTA FUNCION VESTIBULO-COCLEAR Y CEREBELOSA ADECUADA.

DRA. LAURA B. FAILLETAZ
MEDICA NEUROLOGA
M. P. 18.104

INFORME PSICOTÉCNICO

Empresa Requirente: TERABYTE S.R.L.

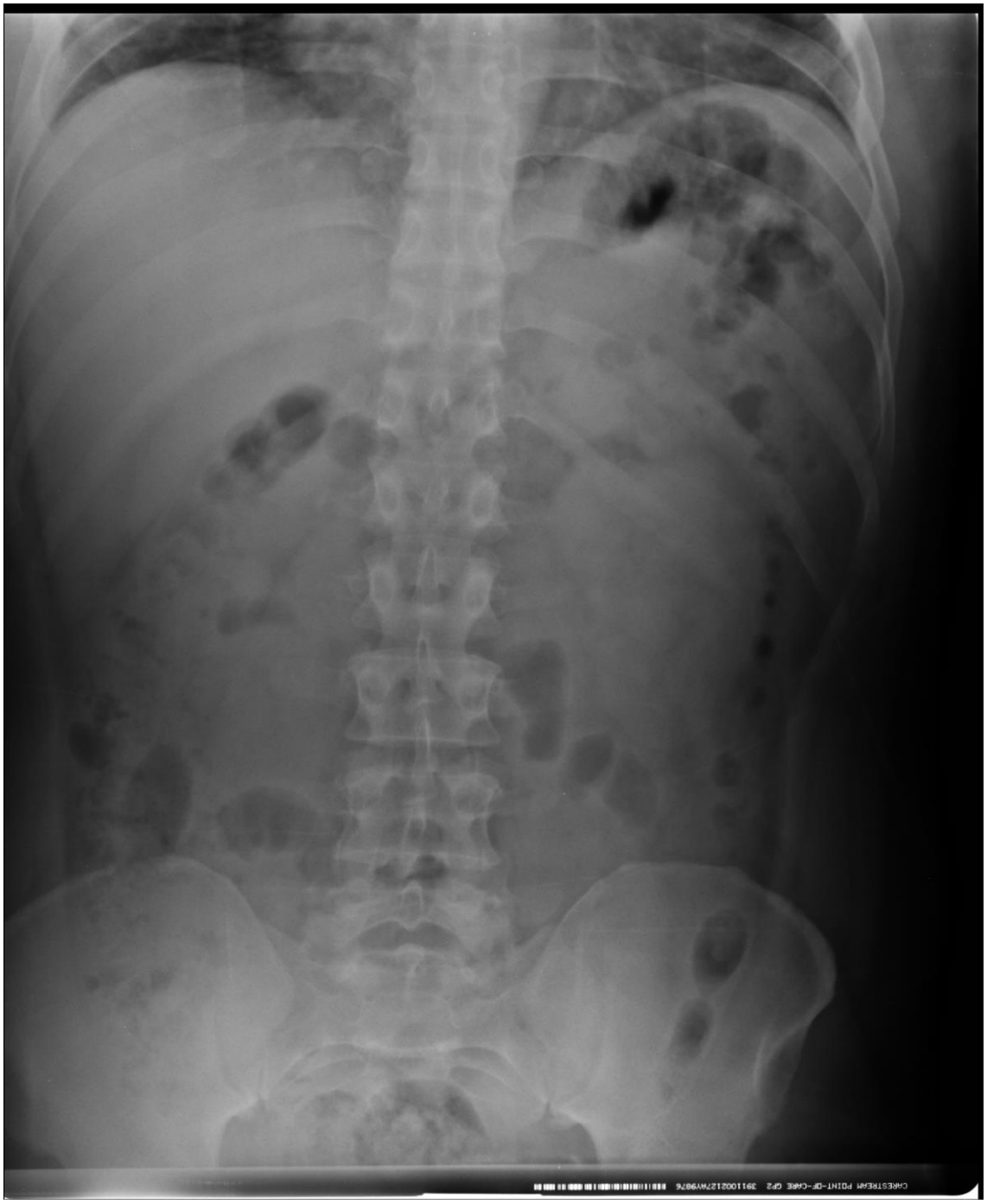
Lugar y Fecha: Morón, 10 de diciembre de 2021

Apellido y Nombre: Cardozo José
DNI: 95.602.995

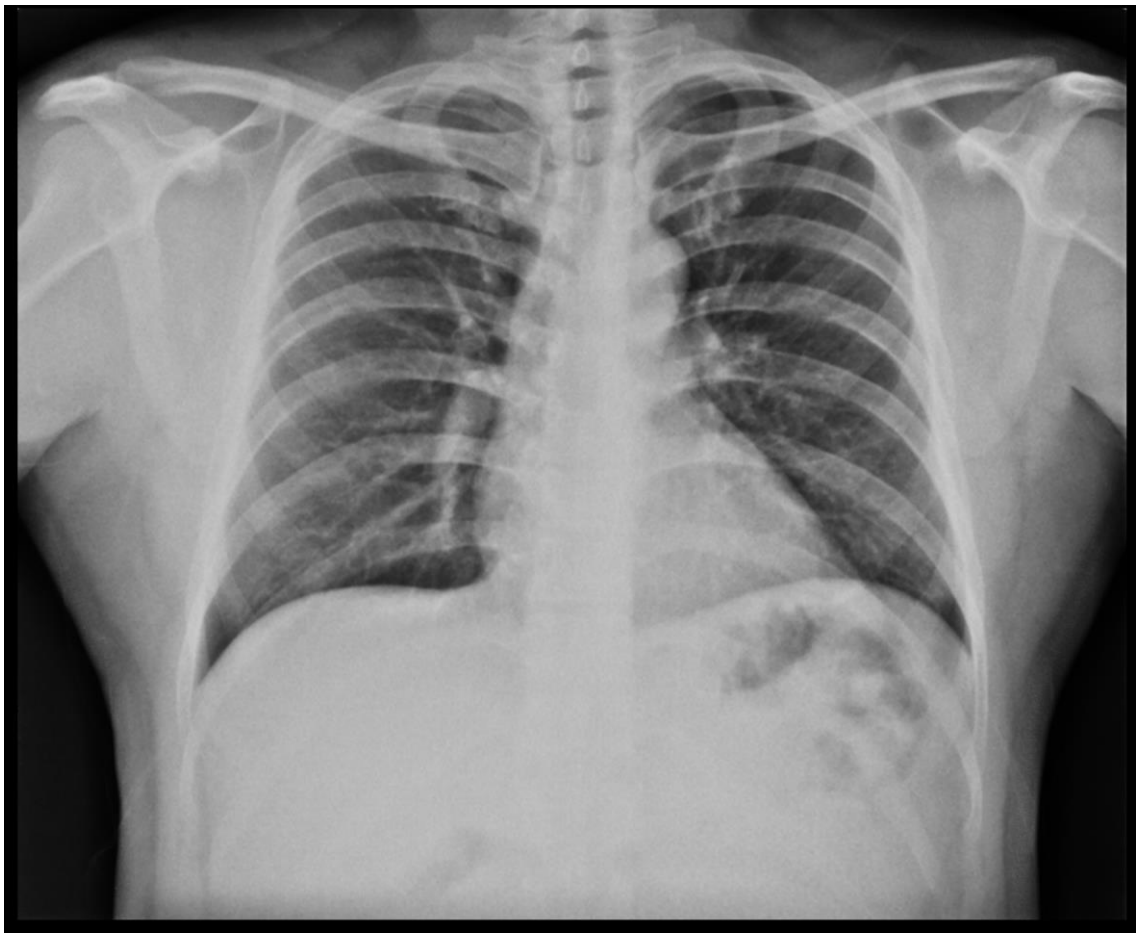
Cargo a Cubrir: Trabajos de Altura.

El entrevistado es **"Apto" para realizar trabajos de altura.**
Al momento del examen, se descarta cualquier síndrome de orden neurológico que pudiera interferir en la función laboral solicitada.
No presenta rasgos de impulsividad graves, por lo cual está capacitado para realizar tareas que impliquen cuidados hacia si mismo y hacia terceros.

LIC. MARCELA FERRARI
PSICÓLOGA U.B.A.
M.N. 25.527







INFORME DE RADIOGRAFÍAS:

TÓRAX:

Área cardiaca dentro de límites normales. No se observan imágenes nodulares ni infiltrados patológicos en parénquima pulmonar.

COLUMNA LUMBAR:

Disminución del espacio L5-S1.

Dr. Néstor Omar Aro
MN 81933- MP 38360
Medico Especialista en imágenes

LABORATORIO DE ANALISIS CLINICOS DR. DE PAOLI

Dra. Ana M. De Paoli (M.P. 3486)

CABILDO 259 - MORON WhatsApp 1164300022
Laboratorio Acreditado por la Federación Bioquimica de la Pcia. de Bs. As.
Email: laboratoriodepaoli@gmail.com

<<CUT>>>li

Paciente: **JOSE CARDOZO** 10 de diciembre de 2021
Solicitado por:
Protocolo N° **483233**
Laboral Med
<<CUT>> **HEMOGRAMA**

Hematies	:	5,250,000 por mm3	Vol.corp.Medio :		95.24 f/l
Hematocrito	:	50 %	Hb. corp.media :		31.62 pg
Hemoglobina	:	16.60 gr/100ml	Conc. Hb corp. :		33.20 g/dl
Glob. blancos	:	7,900 por mm3			

Fórmula leucocitaria	Relativa	Absoluta
Basofilos:	0	0
Eosinofilos:	2	158
Neutr.en Cayado:	0	0
Neutr.Segmentados:	64	5,056
Linfocitos:	27	2,133
Monocitos:	7	553

Eritrosedimentación 1 Hora: 5 mm

<<CUT>>**GLUCEMIA:** 0.76 g/l
Método: Enzimatico GOD-POD
Valor de referencia: de 0,70 a 1,10 g/l

<<CUT>>**UREMIA:** 0.32 g/l
Método: Enzimatico UV-GLDH
Valor de referencia: de 0,20 a 0,45 g/l

<<CUT>>**REACCION DE V.D.R.L :** **No reactiva**
Método: Aglutinacion en placa
Valor de referencia: No reactiva.

<<CUT>>**COCAINA EN ORINA:** **Negativo** ng/ml
Método: KIMS
Valor de referencia: Negativo. ng/ml

<<CUT>>
MARIHUANA EN ORINA: **Negativo** ng/ml
Método: KIMS
Valor de referencia: Negativo. ng/ml

<<CUT>>**BENZODIAZEPINAS EN ORINA :** **Negativo** ng/ml
Método: KIMS
Valor de referencia: Límite de detección: 6.9 ng/ml ng/ml

<<CUT>>**ETANOL EN SANGRE:** **Negativo**
Método: Inmunoensayo de fluorescencia
Interpretacion: Menor de 60 mg/dl: sin efectos aparentes

<<CUT>>

EXAMEN COMPLETO DE ORINA

Exámen físico químico organoléptico

Color:	**Amarillo Claro**		
P.H:	**5.00**		
Densidad:	**1,015**		
Aspecto:	**Limpido**		

Exámen Físico químico

Proteinas:	**No contiene**	Glucosuria:	**No contiene**
Albumina:	**No contiene**	Pig.biliares:	**No contiene**
Urobilina:	**No contiene**	Hemoglobina:	**No contiene**

Exámen microscopico del sedimento urinario

Celulas epiteliales:	3	Leucocitos:	2
Piocitos:	0	Hematies:	
Cil. Hialinos:	0	Cil. Granulos	

<<CUT>>

Ana María De Paoli
Bioquímica
M.P. 3486